ГКП на ПХВ «Областной кардиологический центр» Управления здравоохранения Западно-Казахстанской области.



Областной кардиологический центр Управления здравоохранения ЗКО был открыт в 2003 году на базе бывшего санатория – профилактория «Мелиоратор» и расположен по адресу г. Уральск пос. Деркул, с площадью –3,5 га.

В феврале 2009 года на базе областного кардиологического центра открыто кардиохирургическое и интервенционное кардиологическое отделение, оснащенное дорогостоящим оборудованием с помощью которых оказывается специализированная кардиологическая, интервенционная кардиологическая и высокоспециализированная кардиохирургическая медицинская помощь.

С 1 сентября 2012 года интервенционная рентген кардиологическая служба работает круглосуточно в режиме 24/7, для оказания населению ЗКО экстренной медицинской помощи с ОКС с подъемом и без подъема сегмента ST.





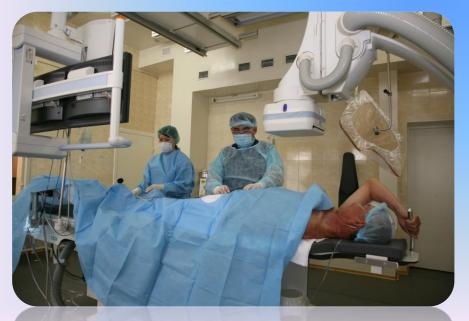

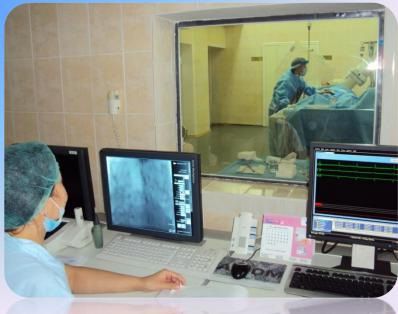

3а 12 мес. 2017г. прошло по стационару 5 007 пациентов, охват интервенционных и ангиографических манипуляций составил: 3 101 случая — 61,93 %. За аналогичный на период 2018 г. прошло по стационару 4 856 пациентов охват интервенционных и ангиографических манипуляций составил: 2 811 случая — это 57,88 %. Уменьшение охвата интервенционных и ангиографических манипуляций на 4,05 %.

	2017		2018	
Наименование вмешательств	Кол-	%	Кол-во	%
Коронарография	2110	68,04%	1871	66,56%
Аспирация тромбов из коронарного русла и других магистральных артерий	38	1,23%	34	1,21%
Чрескожная транслюминальная коронарная ангиопластика	201	6,48%	153	5,44%
Введение в коронарную артерию стента без лекарственного покрытия		0,00%	-	-
Введение в коронарную артерию стента с лекарственным покрытием	711	22,93%	696	24,76%
Почечная денервация при резистентной артериальной гипертензии		0,00%	-	-

Аортаграфия	22	0,71%	4	0,14%
Имплантация пульсационного баллона		0,00%	7	0,25%
Катетеризация правых отделов сердца	3	0,10%	1	0,04%
Катетеризация левых отделов сердца	1	0,03%	1	0,04%
Катетеризация правых и левых отделов сердца		0,00%		
Ввод или замена предс. или желуд. электрода		12 -		40 -1,42%
Имплантация однокамерного ЭКС		0,39%	-	
Имплантация двух камерного ЭКС	12		31	
Имплантация CRT-D			4	
Имплантация CRT-P			1	
Имплантация двух камерного ИКД			4	
Имплантация одно камерного ИКД			-	
Закрытие ОАП окклюдером			1	
Закрытие ДМПП окклюдером			3	
эндоваскулярная имплантация протеза в грудную аорту	-		-	
стентирование почечных, подвздошных,			2	0,07%
бедренных артерий				
ангиокардиография	2	0,06%		
Всего:	3101	100,00%	2811	100%



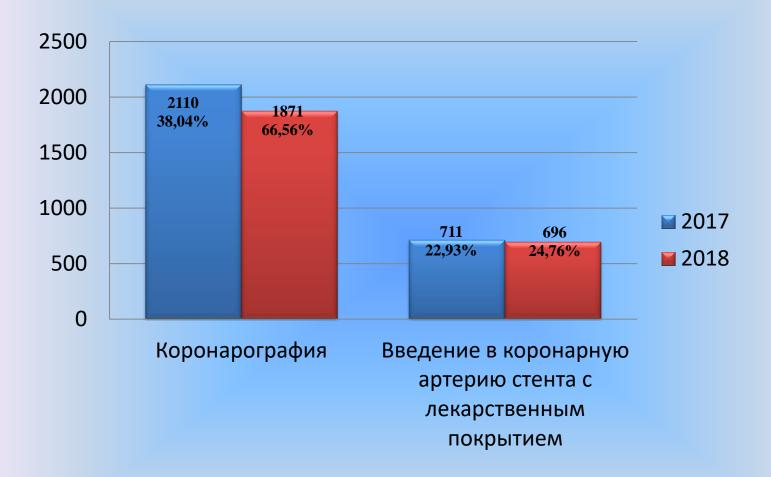

Имплантации ЭКС 2013-2018гг.



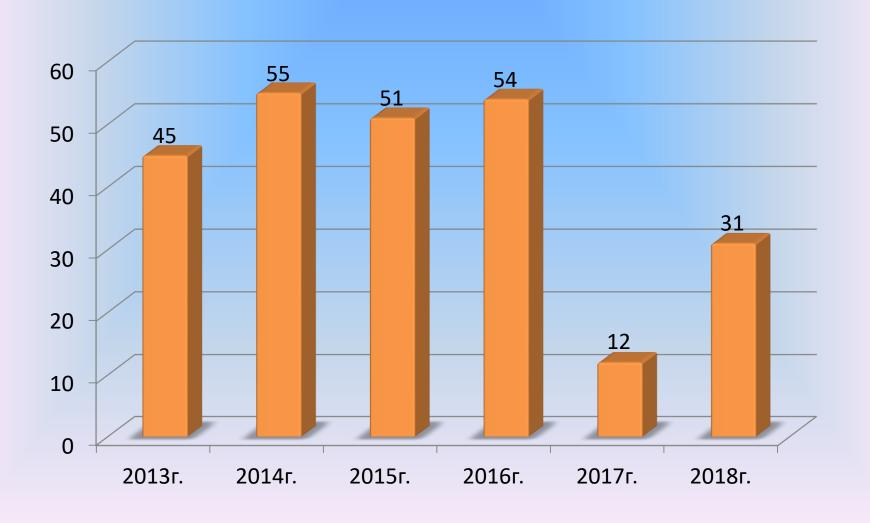

Осложнения 2017г в сравнении 2018г

№		2017	2018
1	Острый тромбоз стента	2	-
1	Нарушение ритма Ф/Ж	1	2
2	Нарушение ритма Ф/П	1	1
3	Нарушение ритма A/V	1	-
4	Острый инфаркт миокарда	1	2
5	Гематома места пункции	-	1
6	Гемотомпонада		1
7	Кардиогенный шок	1	3
8	Noreflow	3	1
9	Sloureflow	1	1
10	Алергическая реакция на	1	1
	контраст		
11	Интрасосудистый перелом	1	3
	катетера		
12	Миграция инородных тел в	-	-
	сосудистом русле		
13	Рестеноз стента	12	3
14	Экстровазация коронарного	1	-
	проводника		
15	Экстровазация контраста	1	<u>-</u>

Больная Б.15.06.1960гр

д/з: ИБС Нестабитльная стенокардия II кл по Браунвальд. Артериальная гипертензия ст III R IV. Ожирение III ст.

ЭКГ: синусовый ритм ЧСС 78 Норм пол ЭОС

ЭХО: ЕФ 61% б/о

ВЭМ: ФК III ст

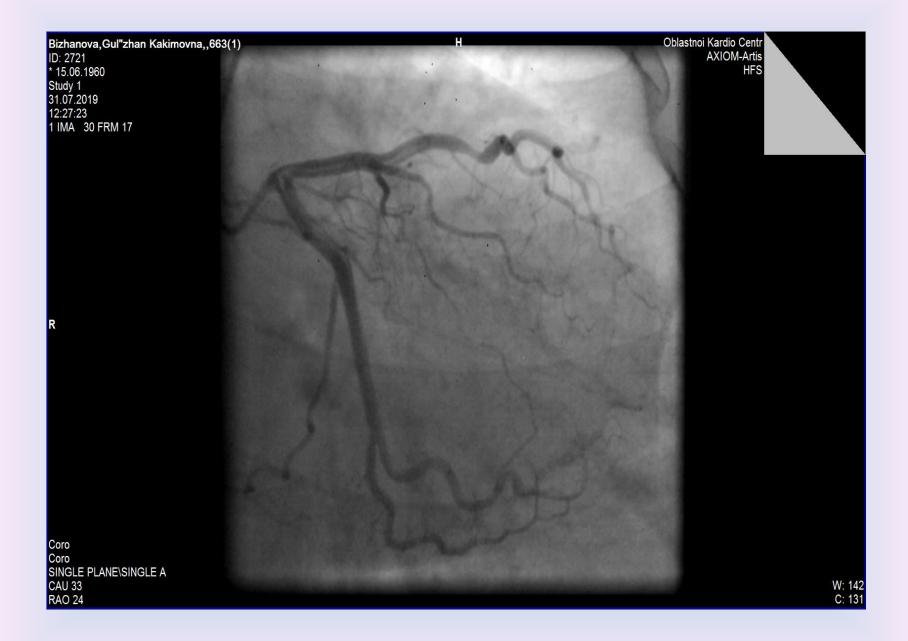

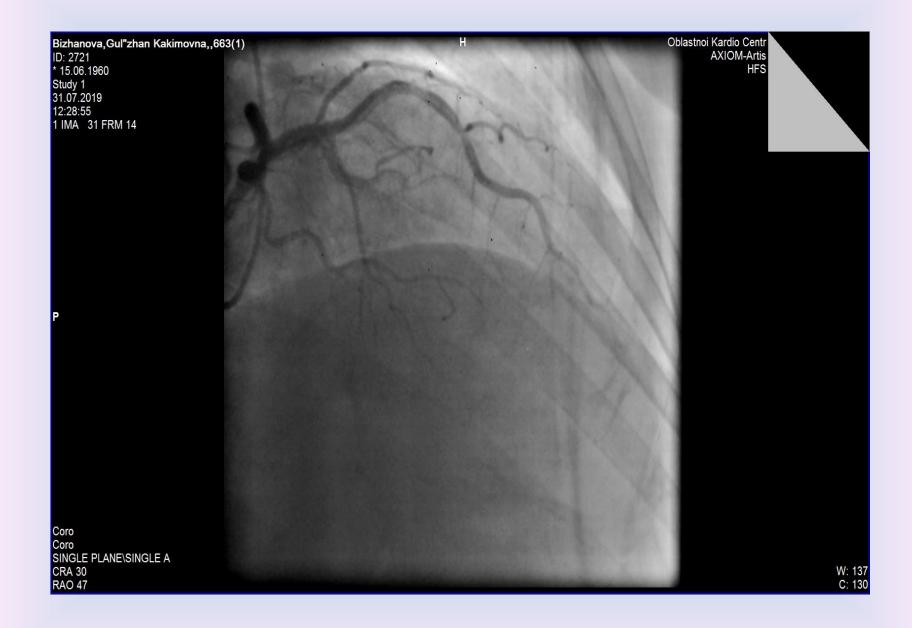

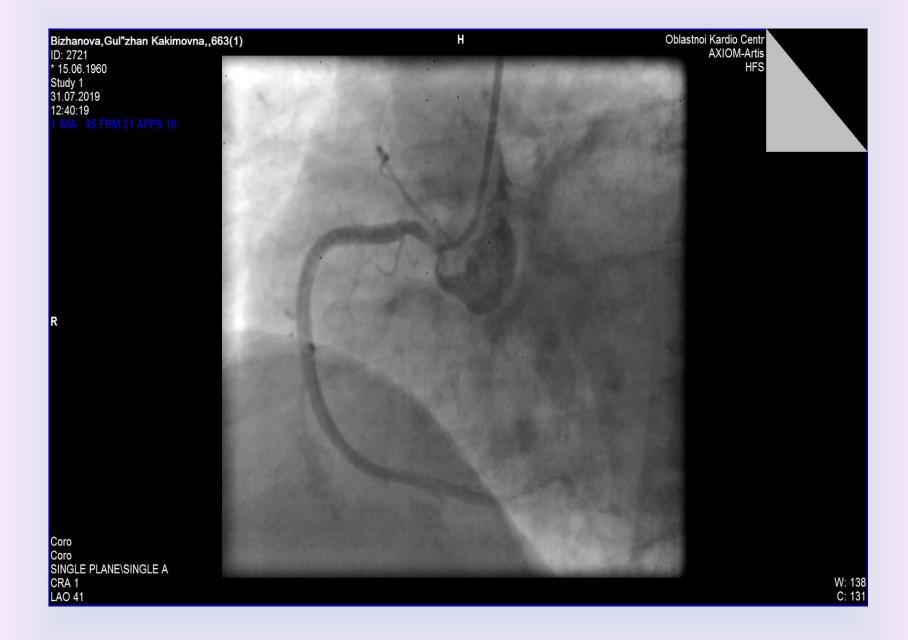

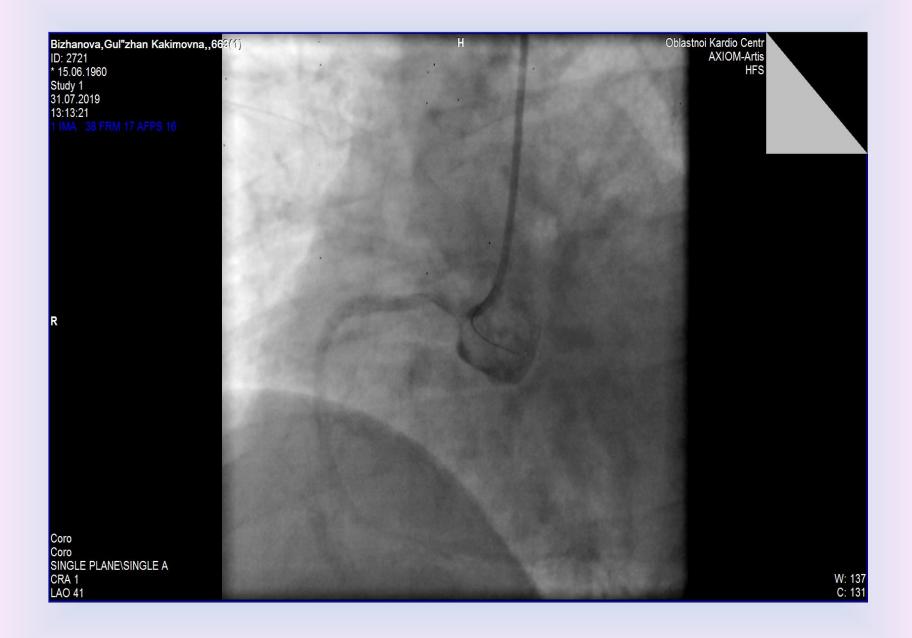

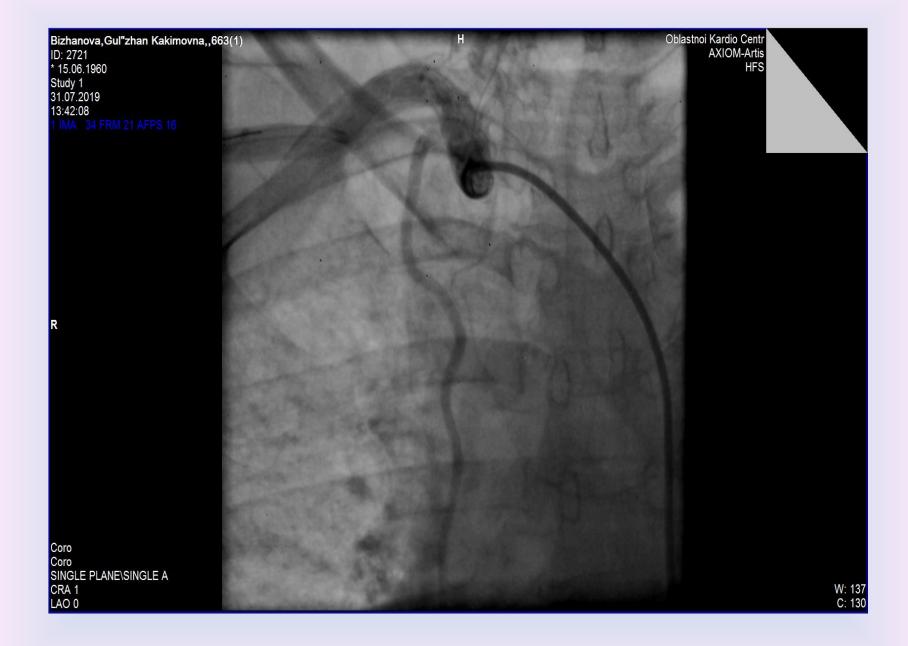

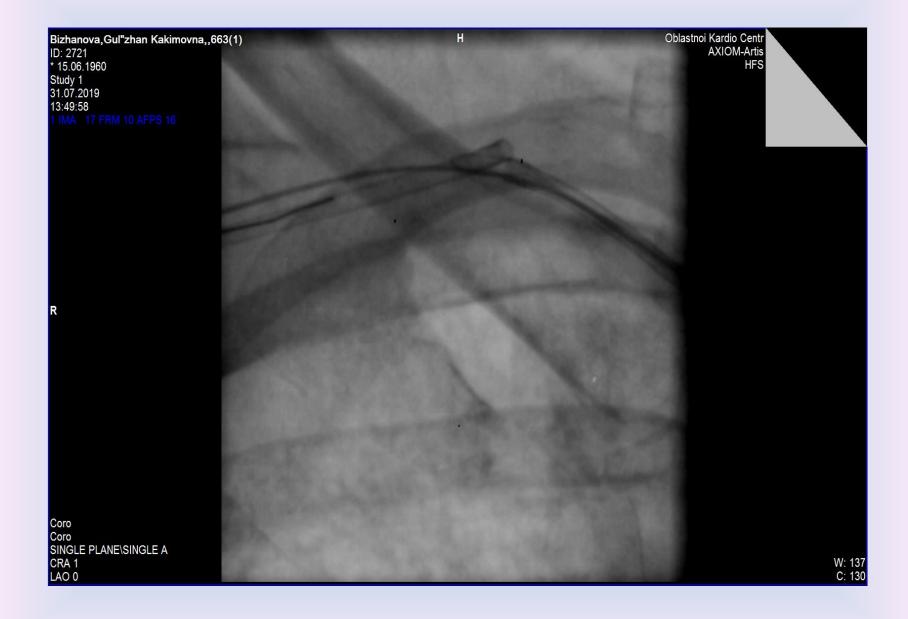

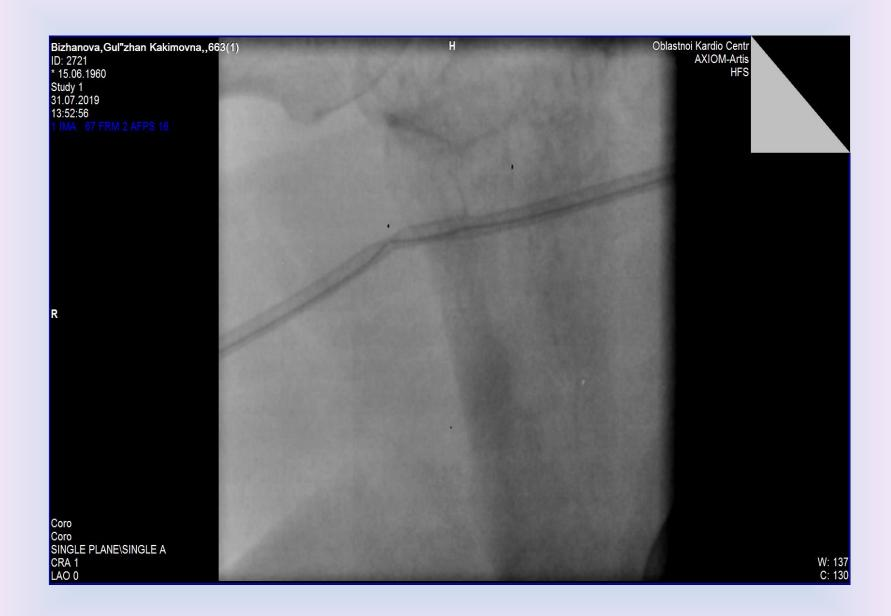

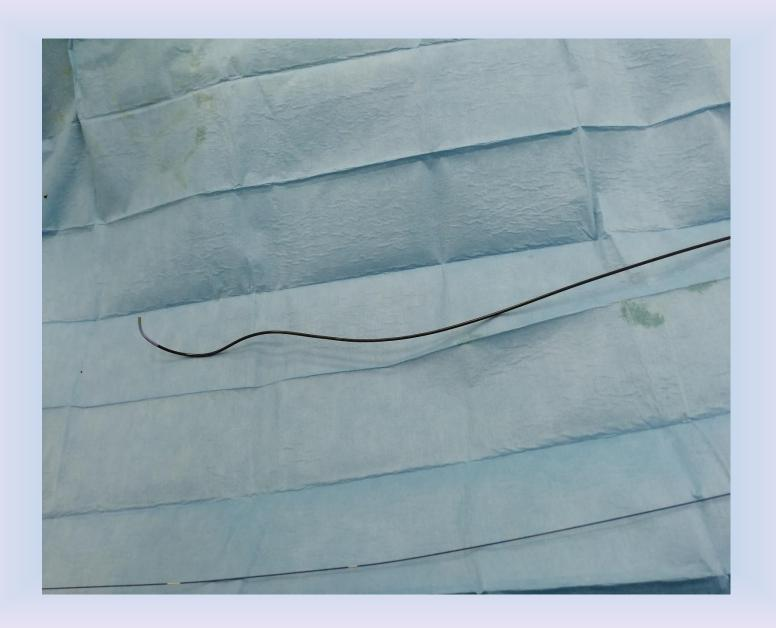

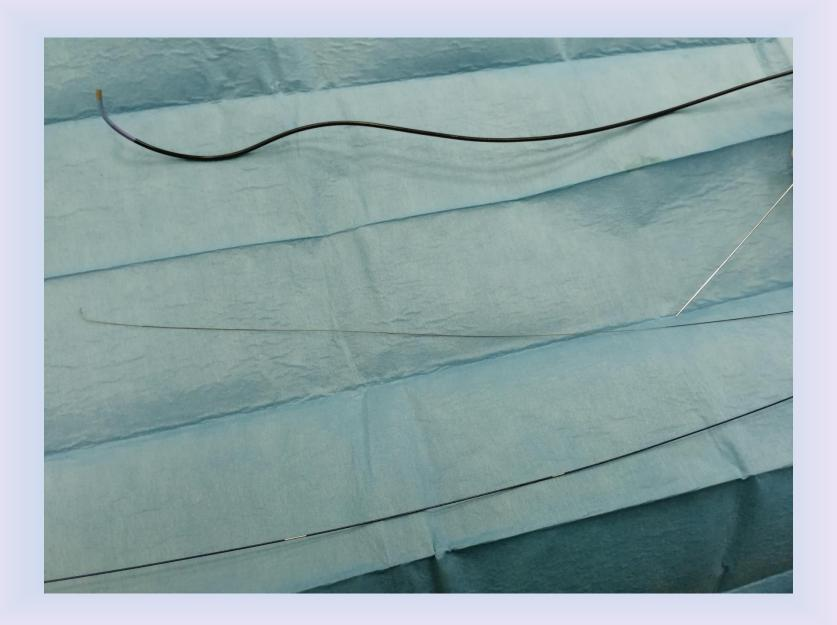

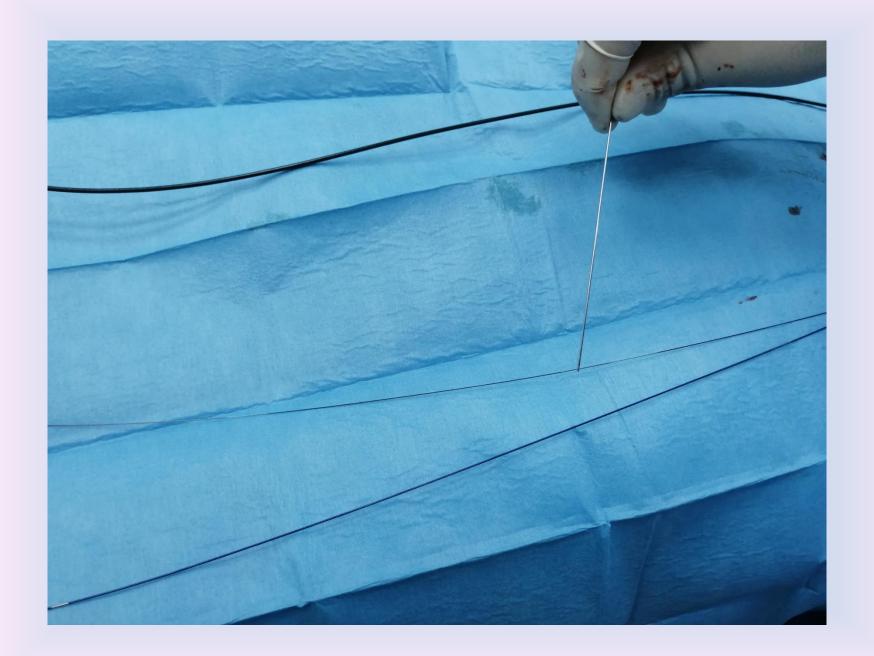

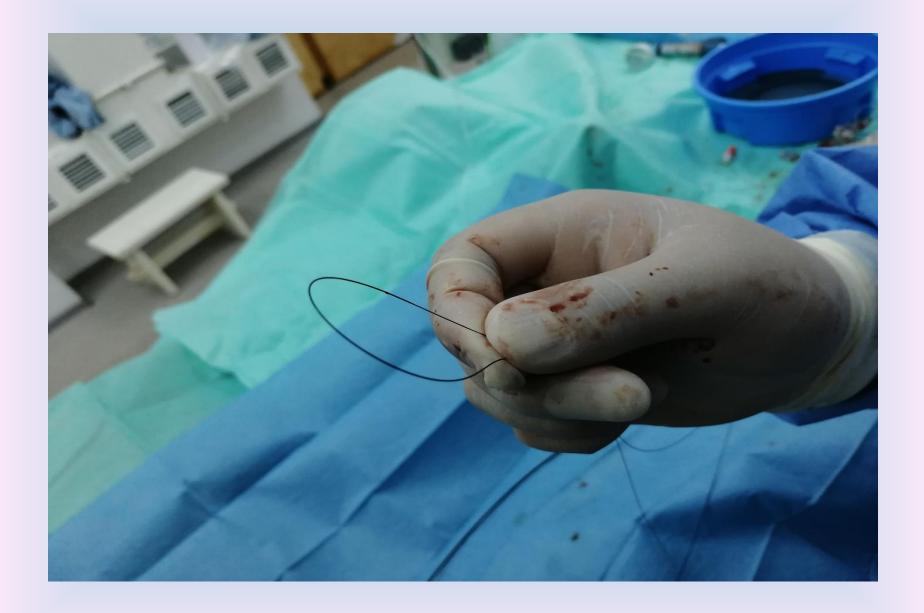

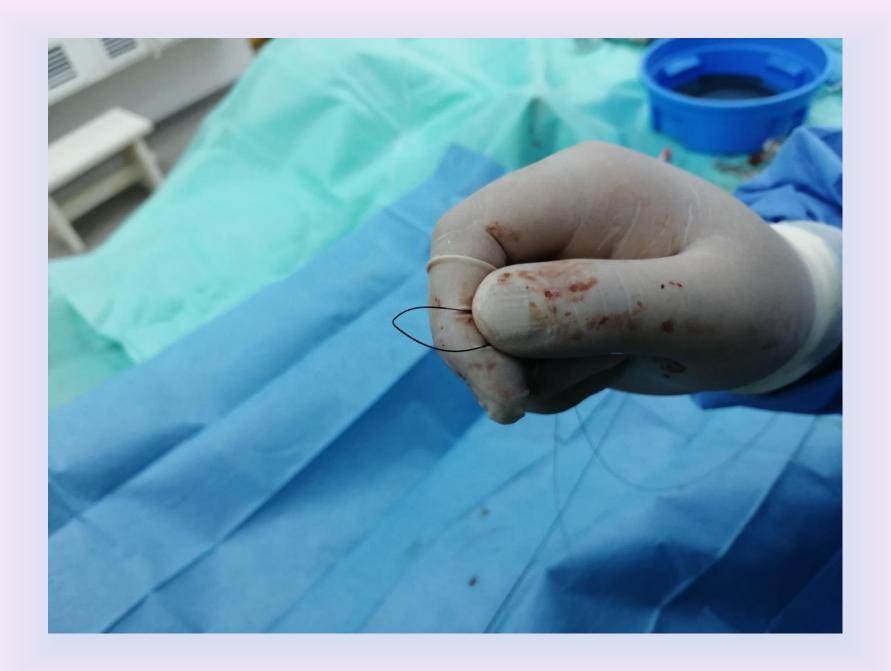

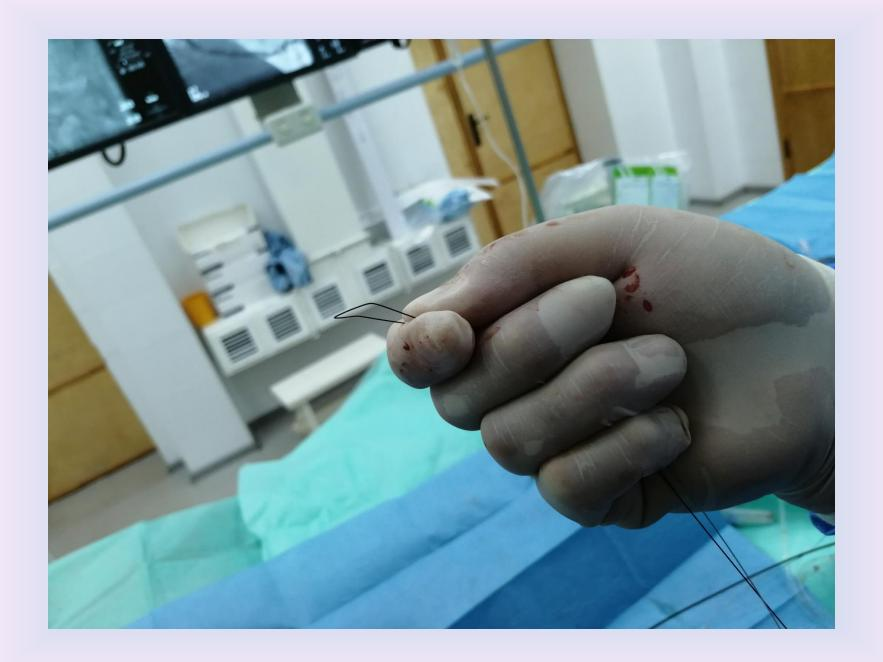

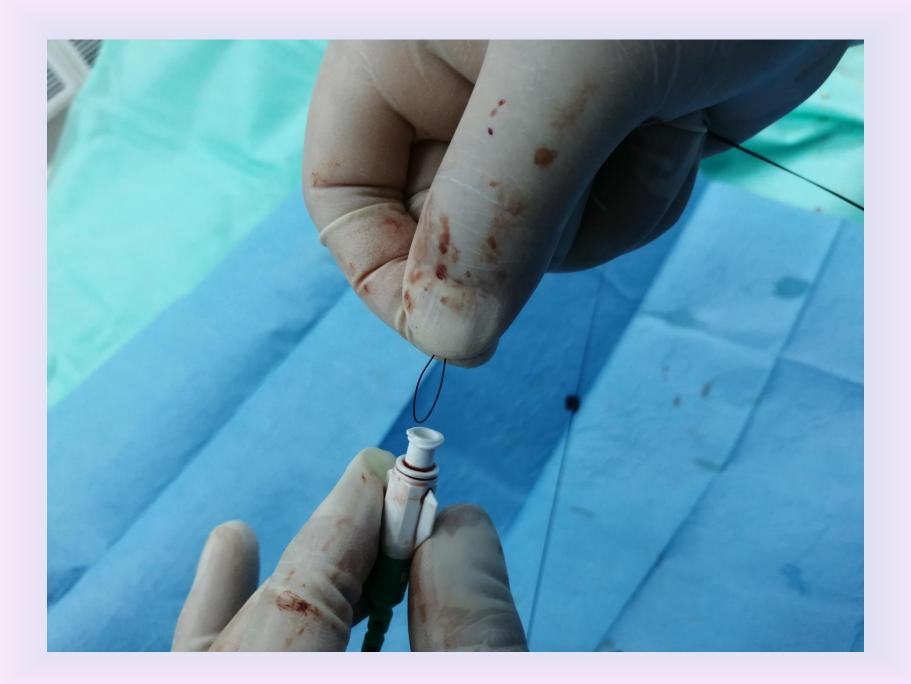

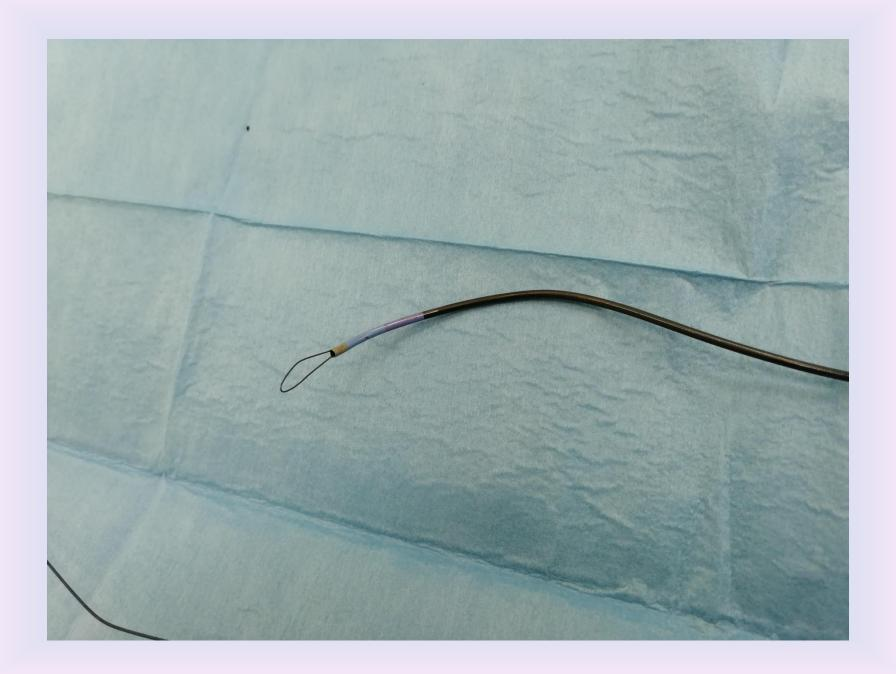

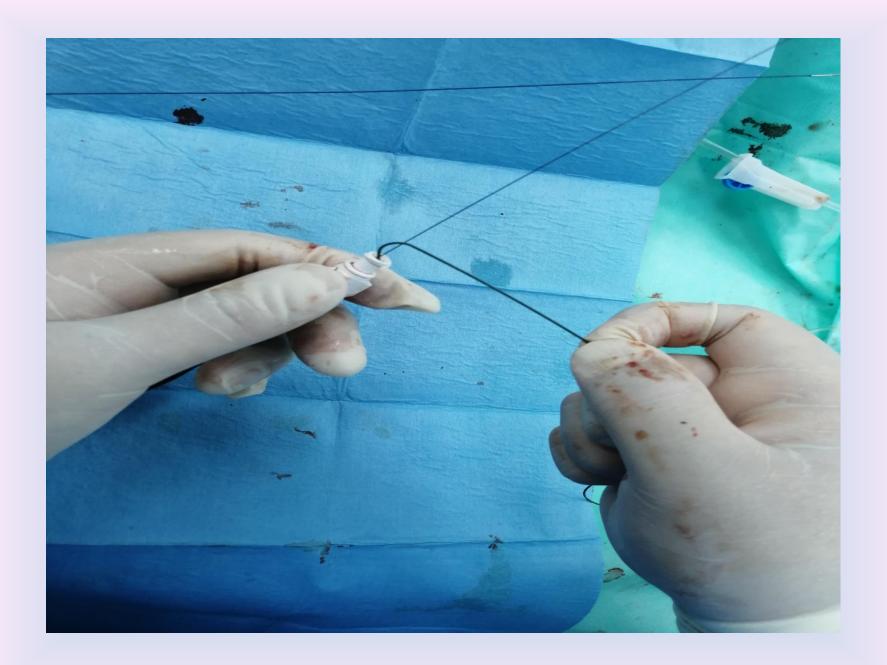

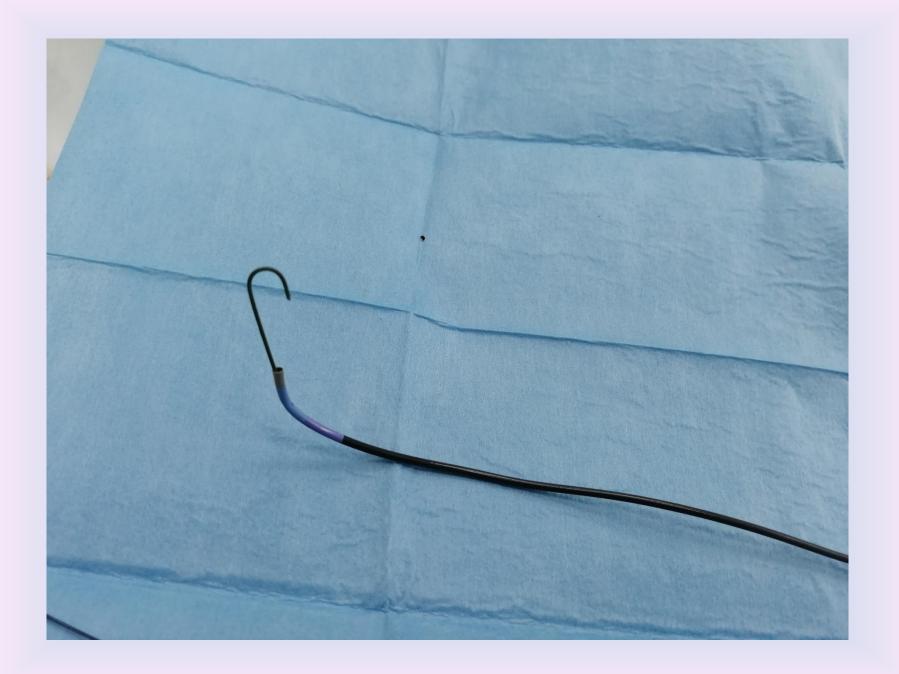

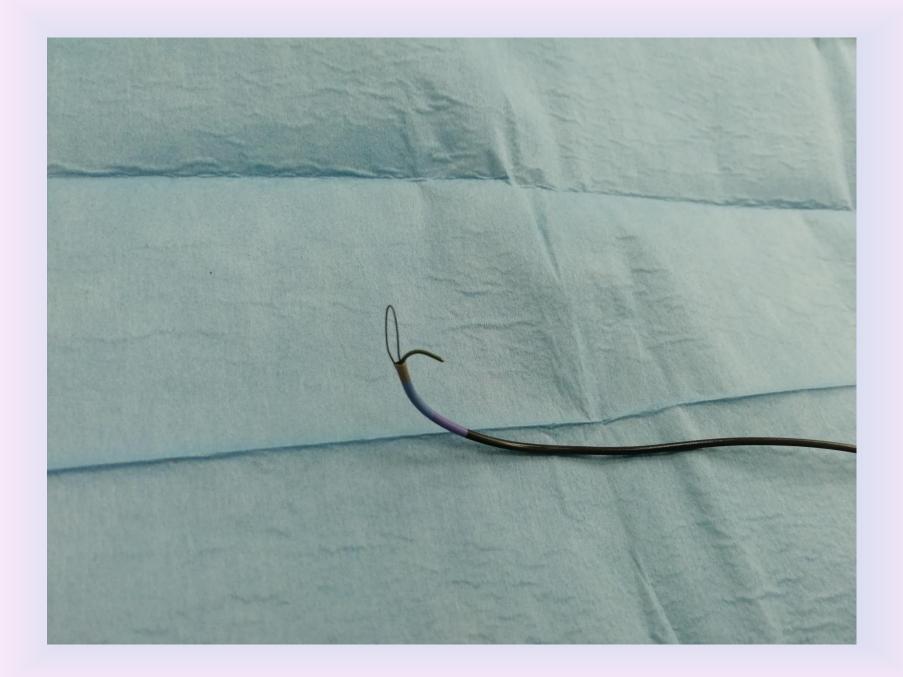

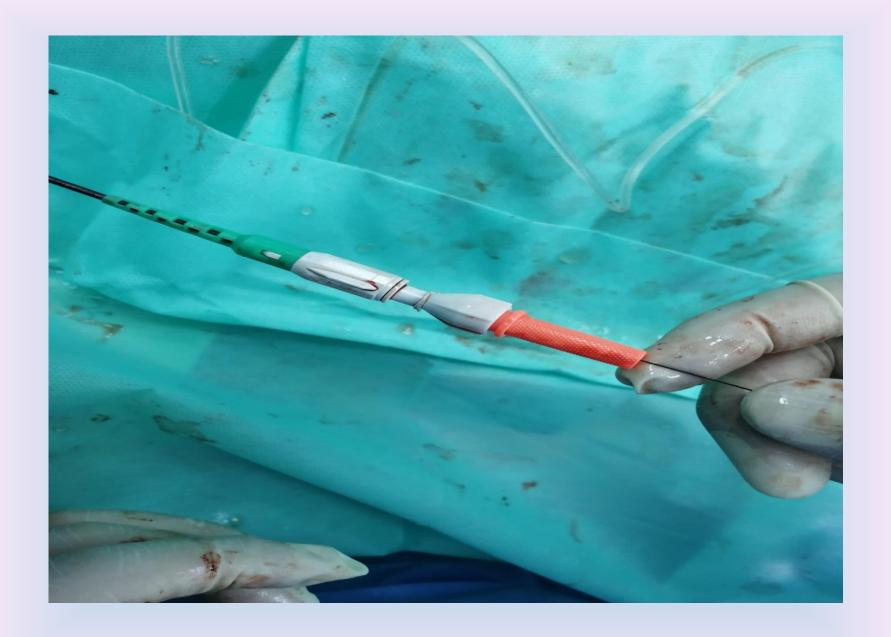

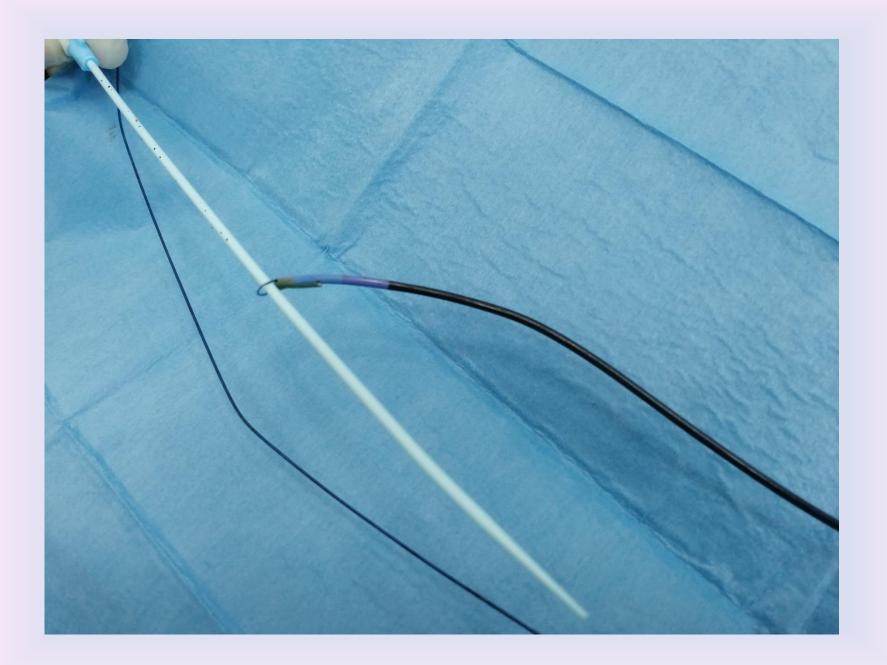

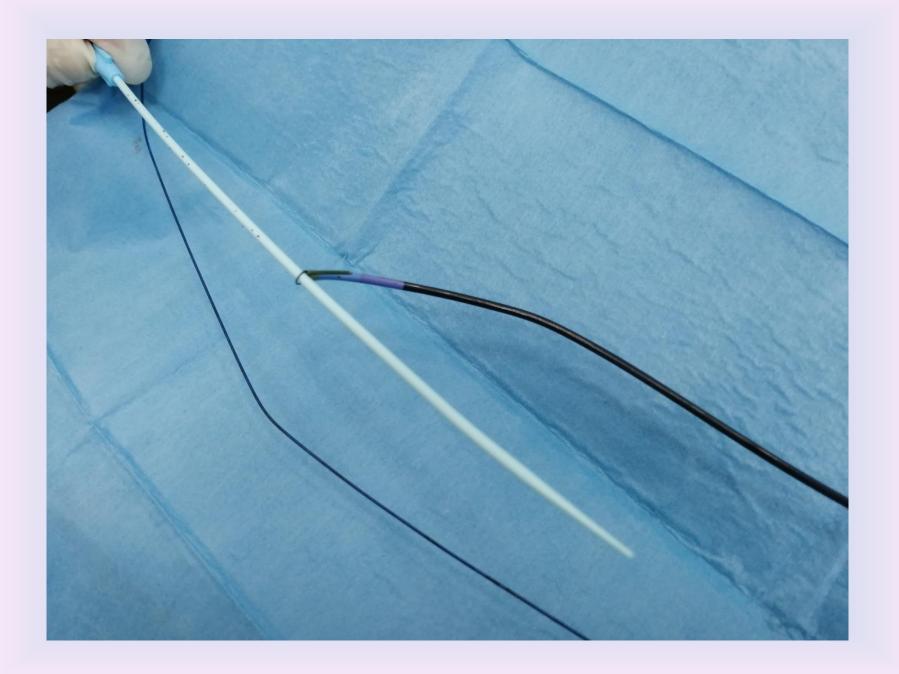

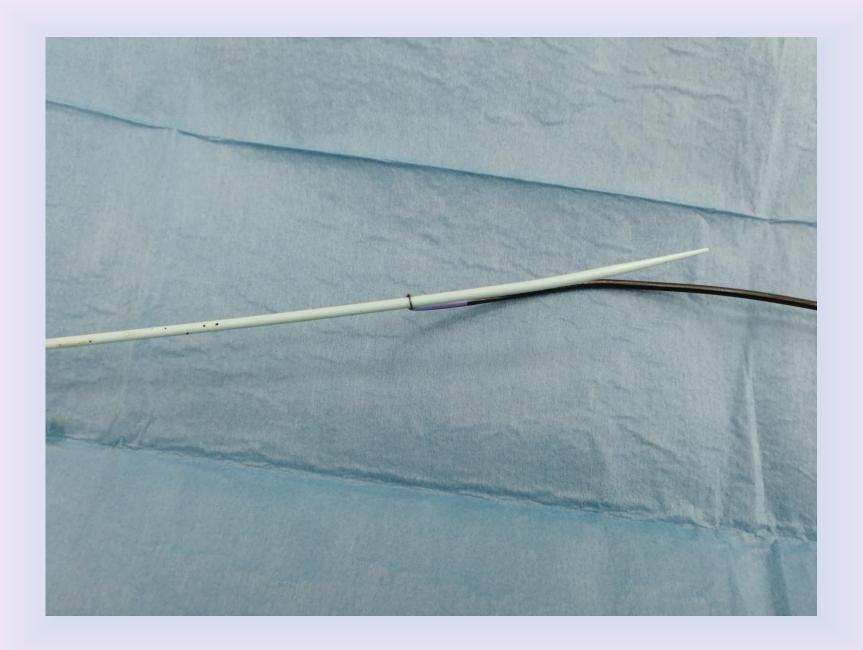

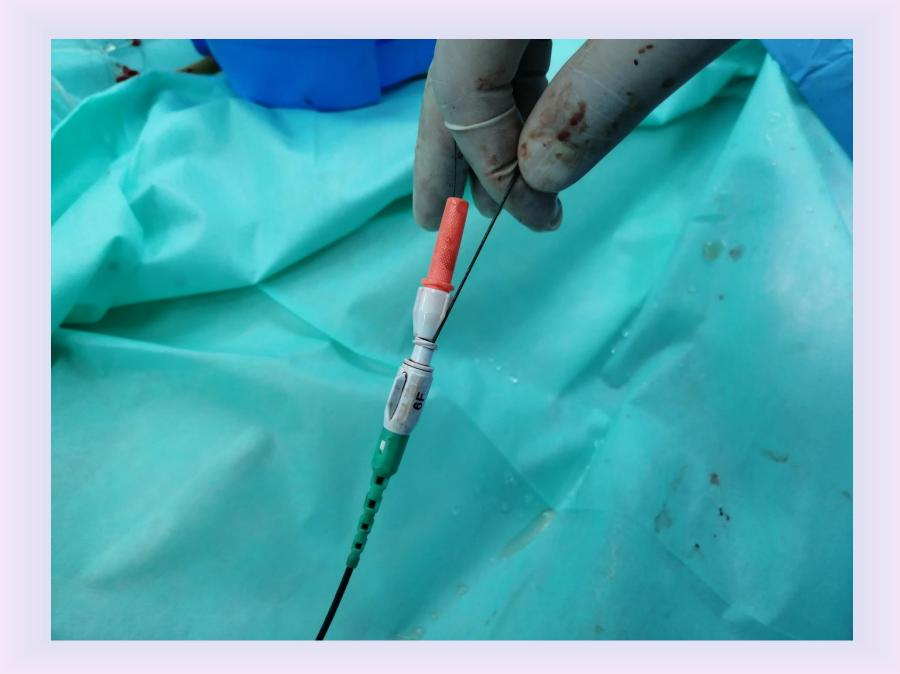

Больной Б 25.06.1976гр

- Поступил Экстренно по СМП
- д/з: ОКС очень высокий риск
- Жалобы: на боли за грудиной, одышку в покое.
- Тропонин высоко чуствит аллёр 1,5
- На ЭКГ ритм синусовый ЧСС 80 нормальное положение ЭОС суб эндокардиальное снижение ST в III AVF V₅ − V₆
- Больной в течении 20мин был взят на ЧКВ



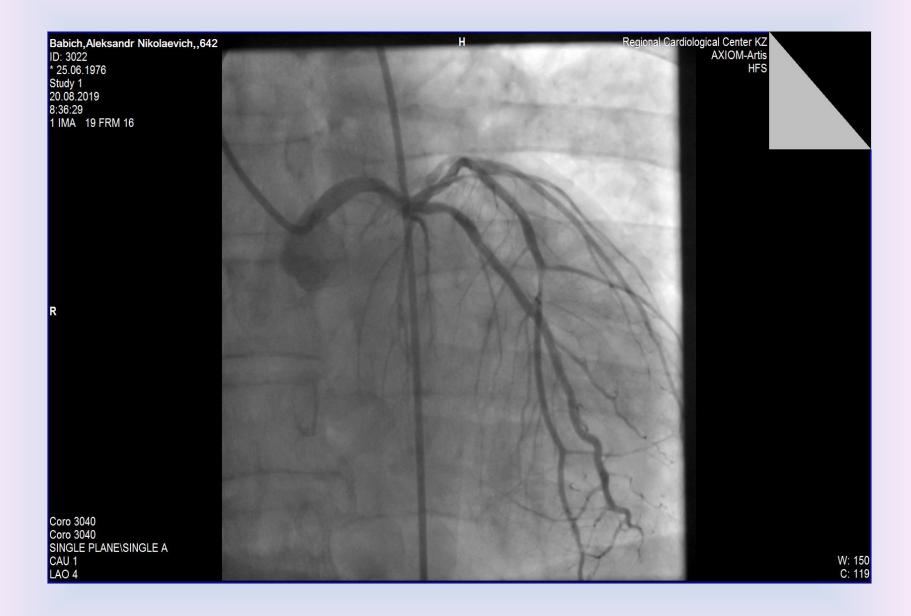

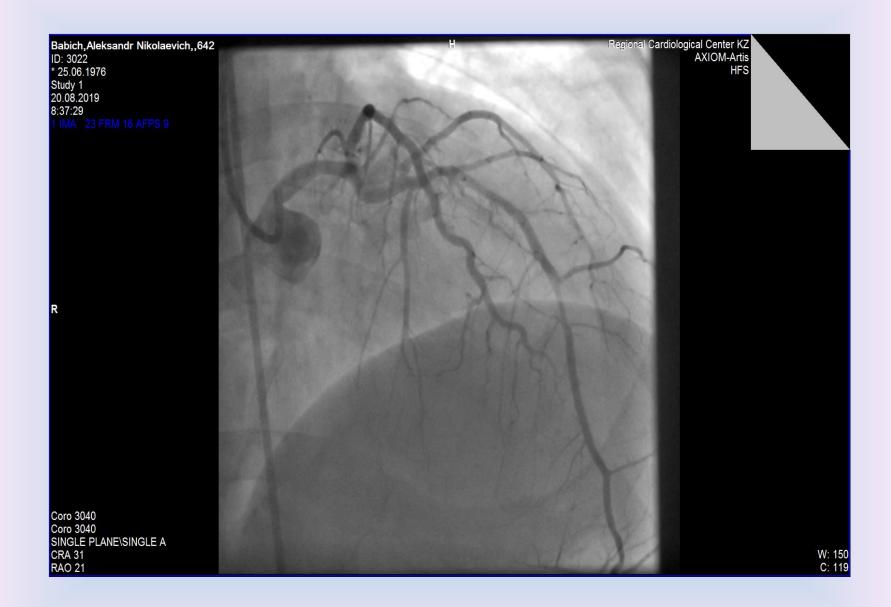

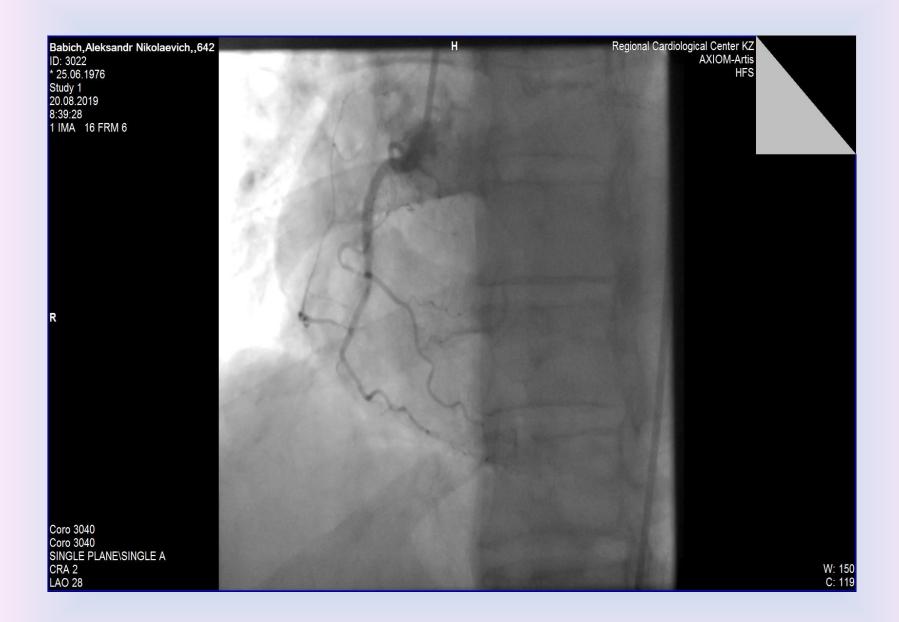

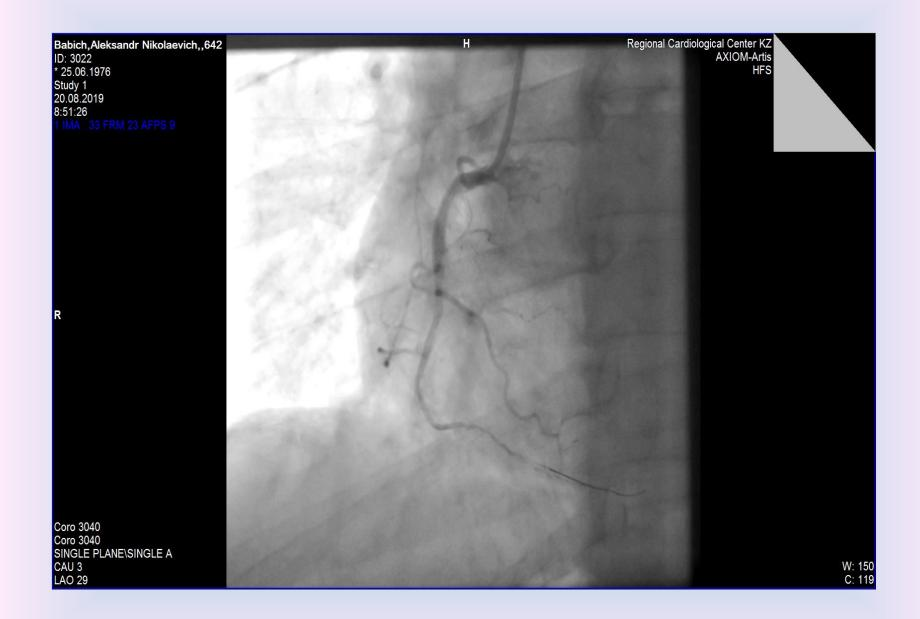

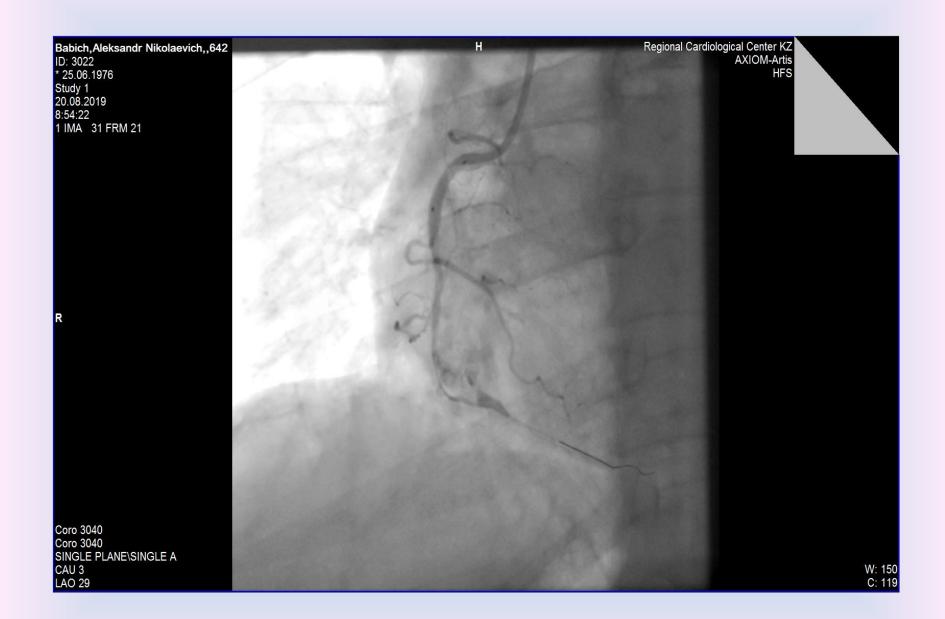

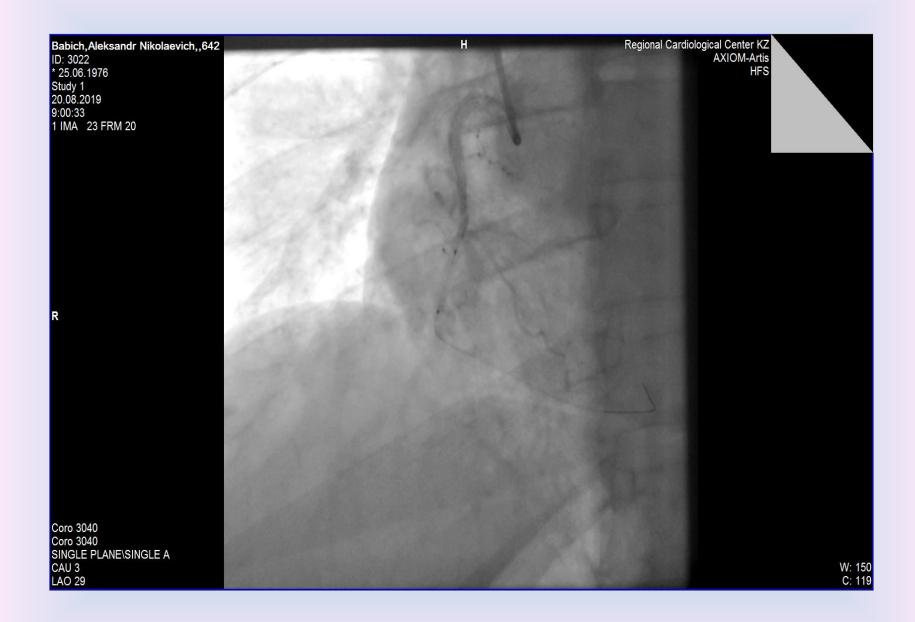

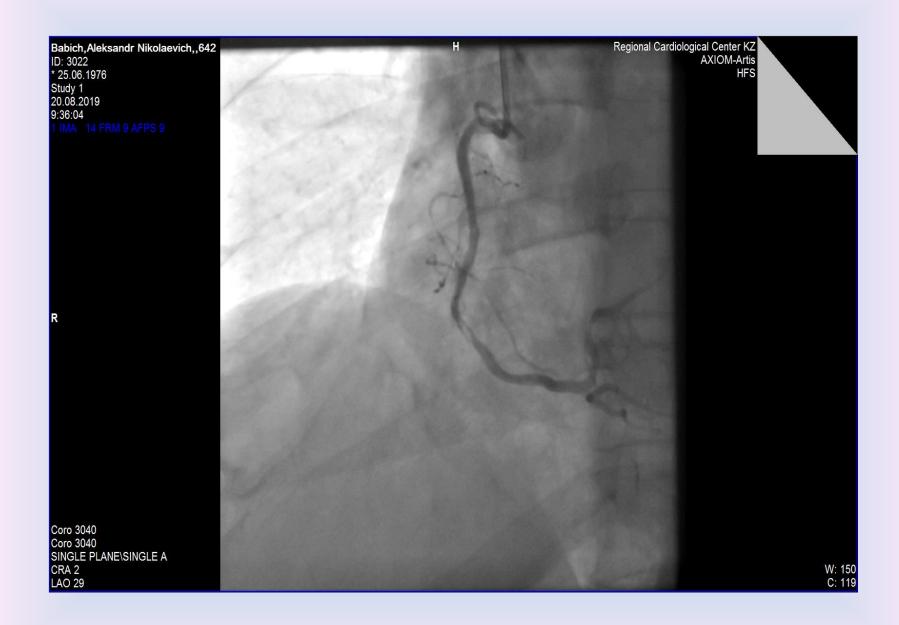

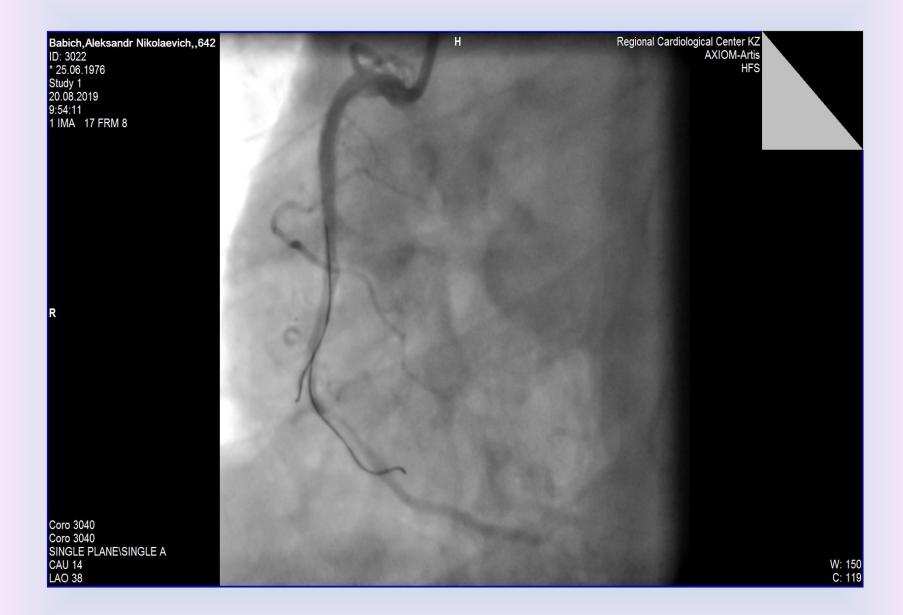

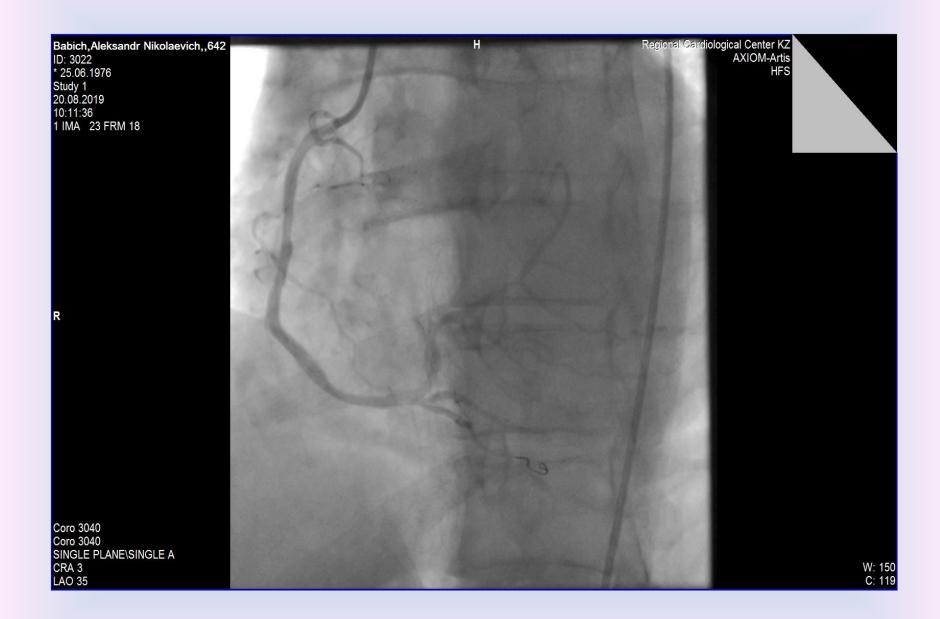

Больная С. 30.01.1942гр поступила в плановом прядке д/з: ИБС Стабильная стенокардия ФК III АГ

ЭКГ: синусовый ритм ЧСС 78 верт пол ЭОС

ЭХО сердца: ЕФ 55% б/о Нагр пробы мы не проводим старше 70лет

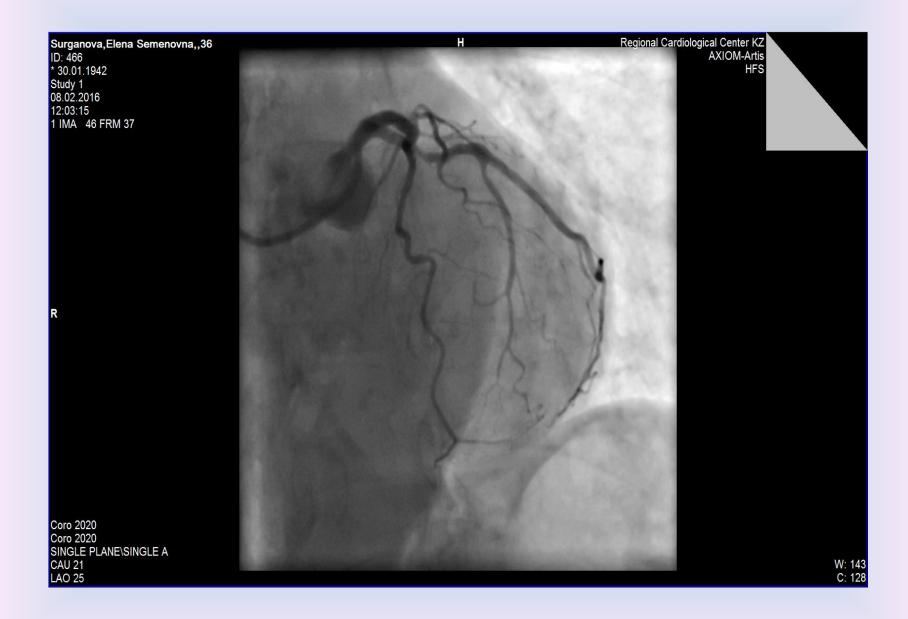

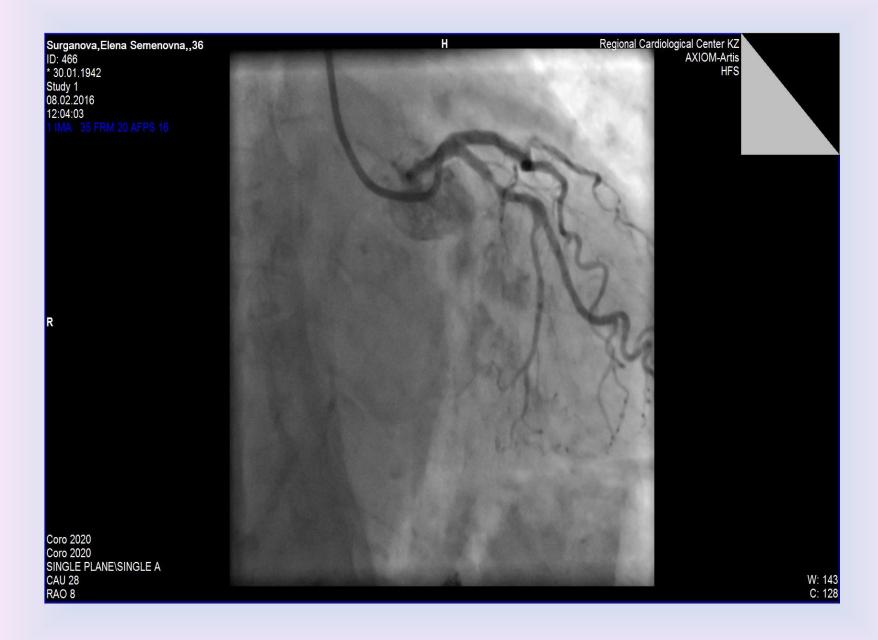

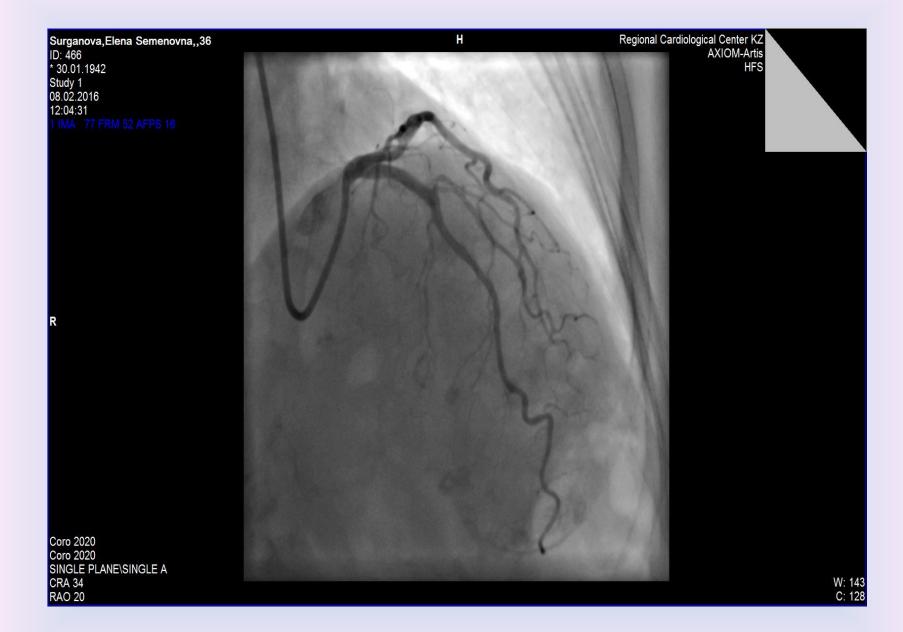

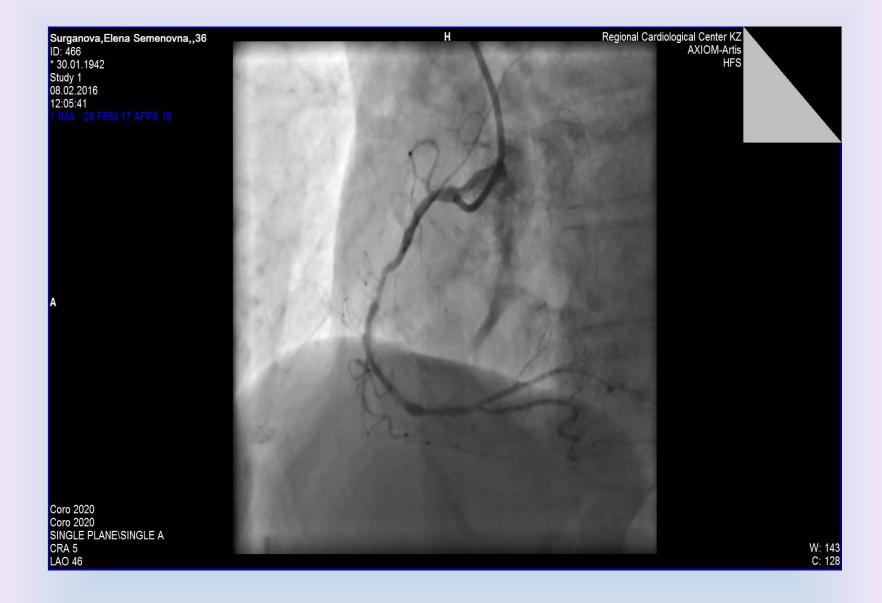

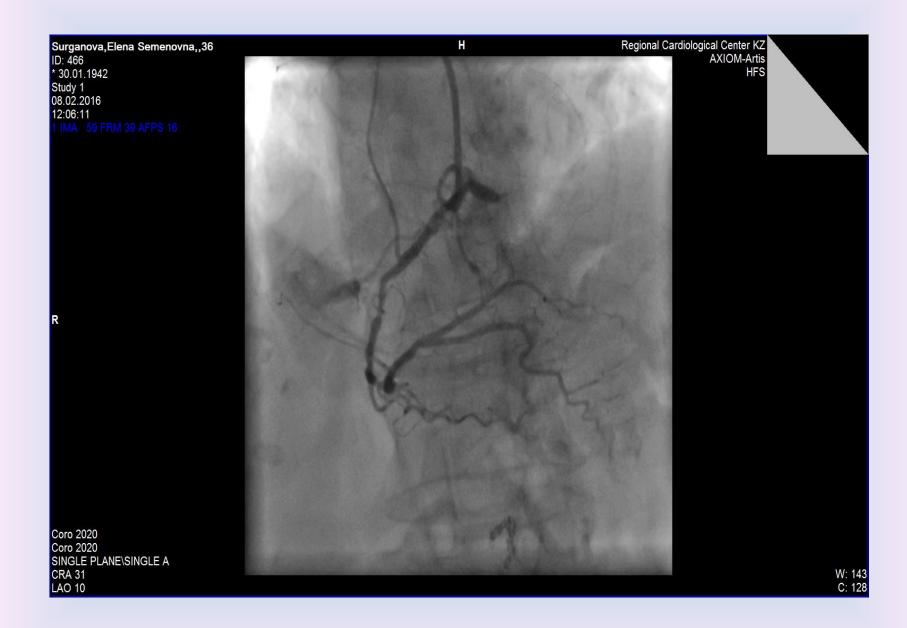

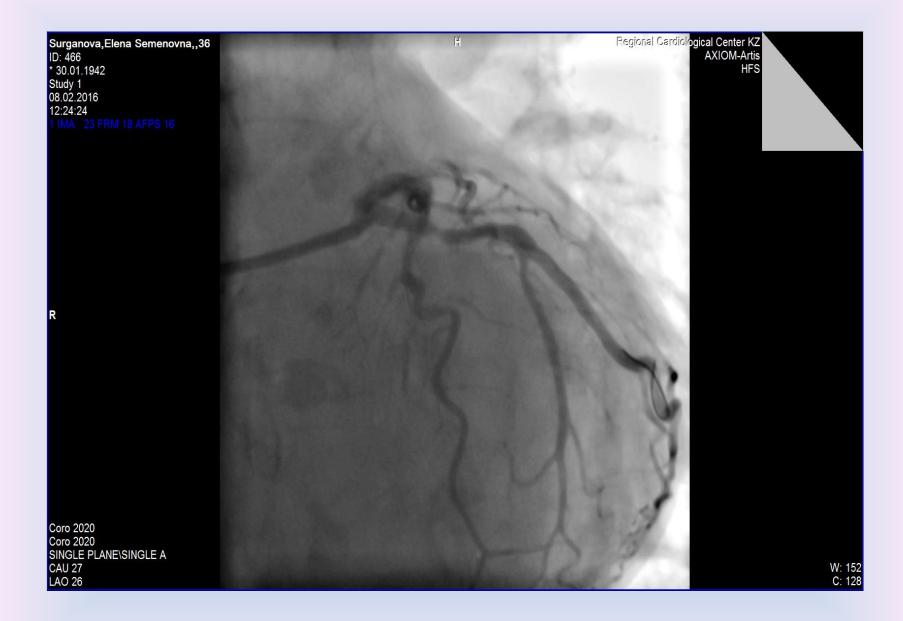

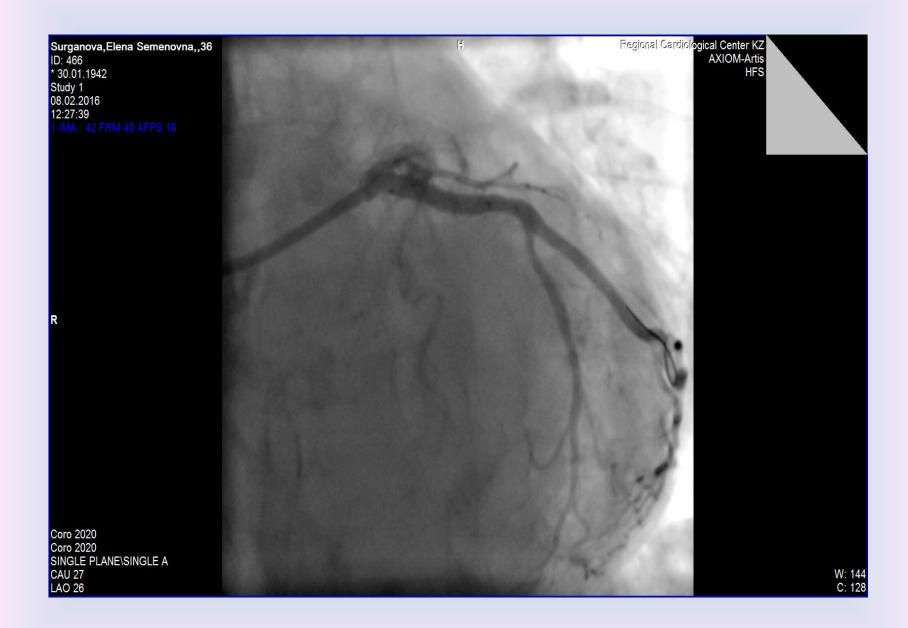

Больная находилась под наблюдением в ПИТ отделении

- У больной тем не менее АД снизилось с 120/80мм рт ст до 40/0мм. Пульсация нитевидного характера на периферии, отмечалось глухость тонов. На ЭКГ сниженный вольтаж з. R циркулярного характера.
- На ЭХО жидкость в перикарде до 200 -250мл

- Принято было решение
- катетризация перикарда с целью эвакуации жидкости(крови).
 Но как всё таки кровотечение было затяжным
- Эмболизация первой ветви коронарного синуса ПКА













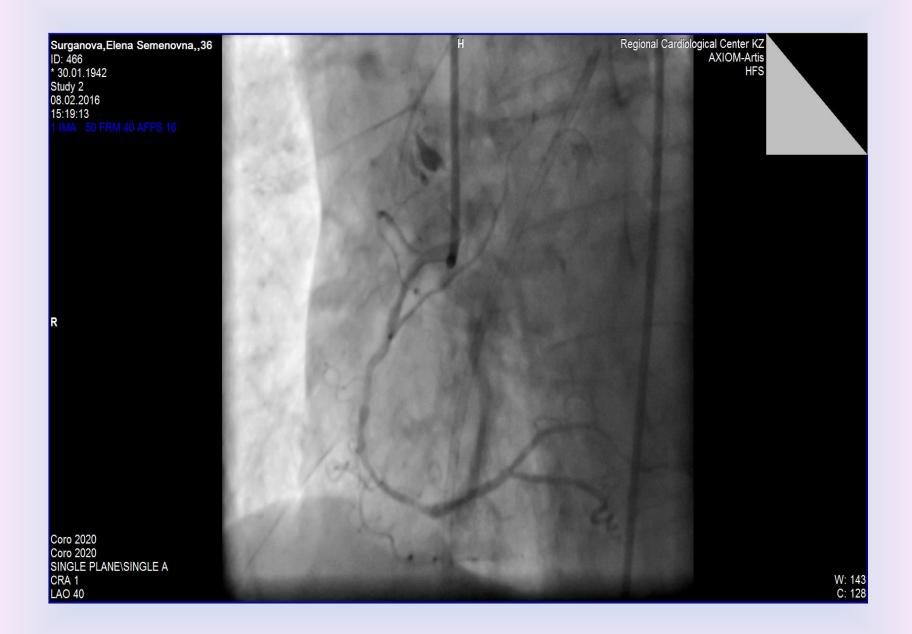

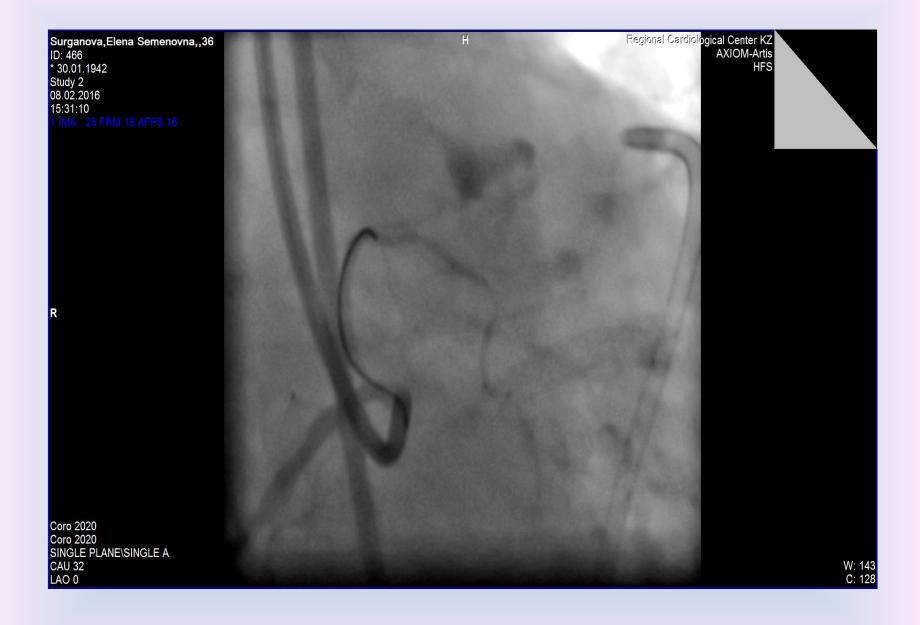

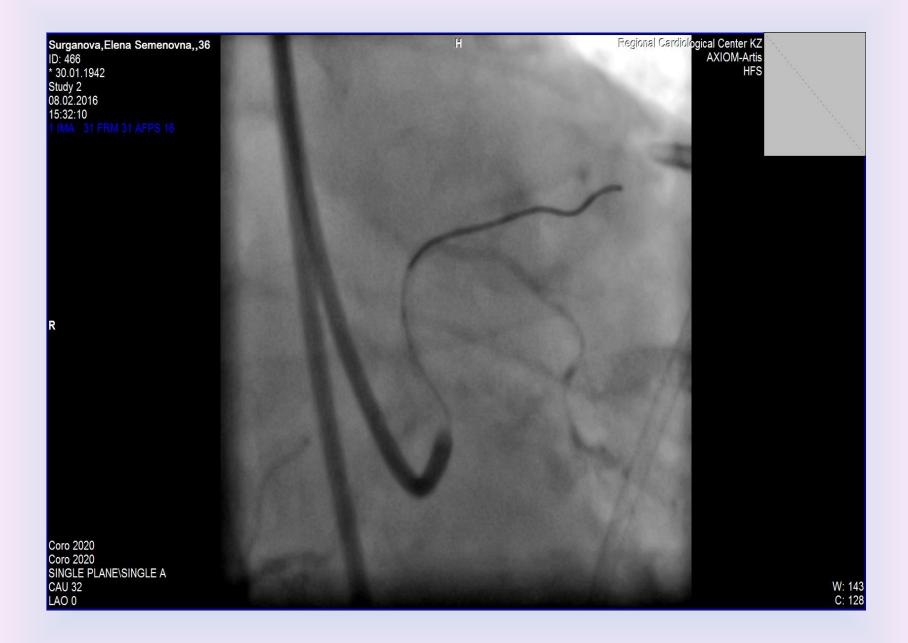

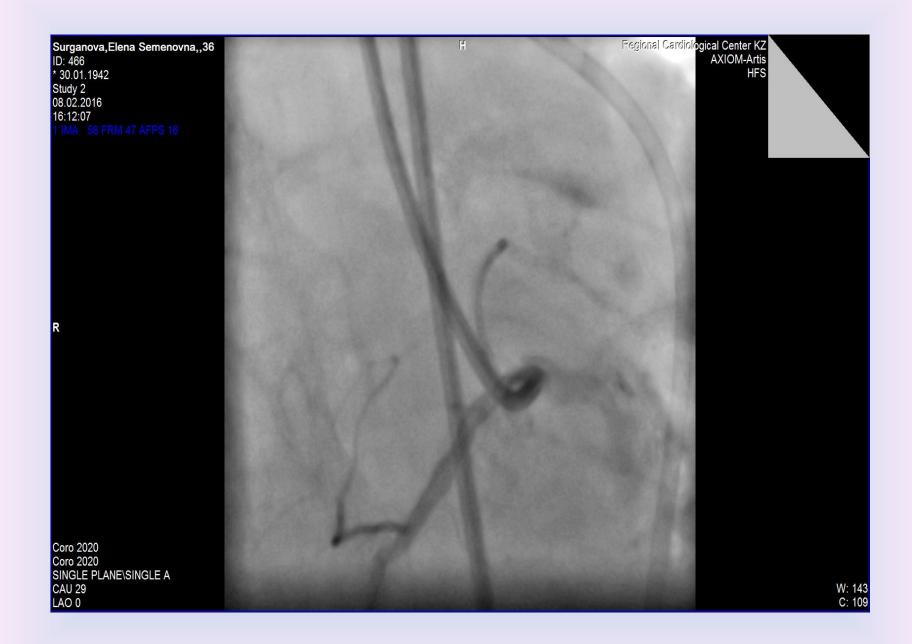

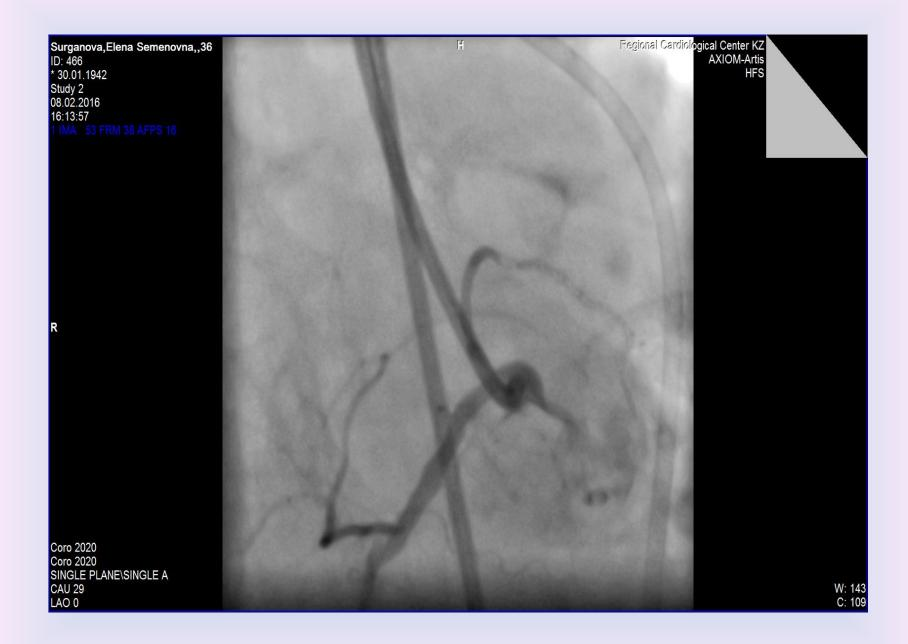

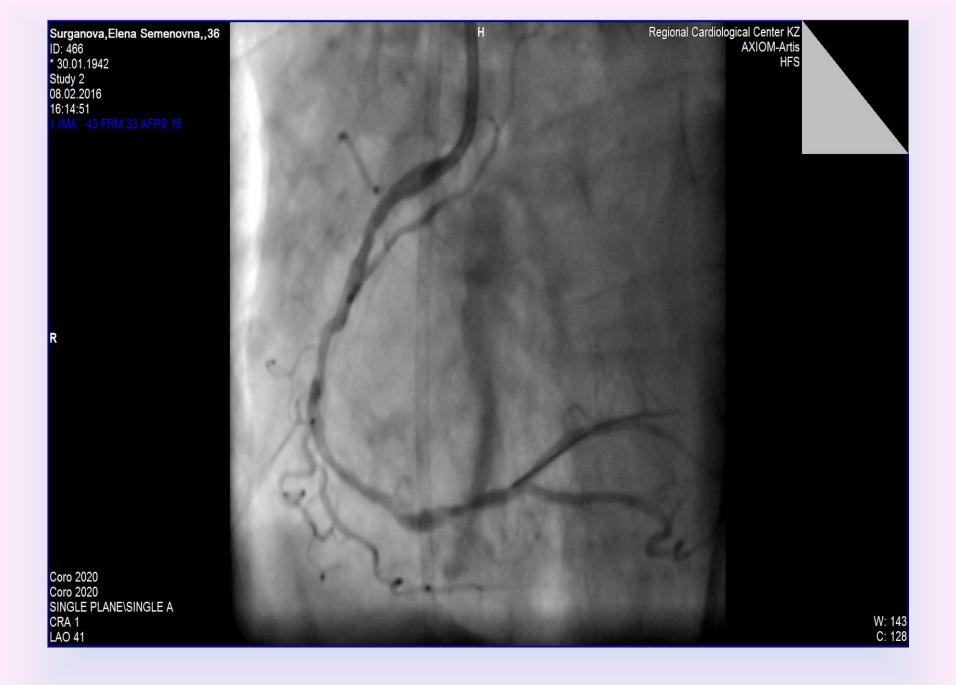

Команда интервенционных врачей ЗКО: зав отд ИКРХ Гусманов Т.С., орд Ермуханов А.Х., ордТлешов А.Ж., орд Тюлебаев Б.А.

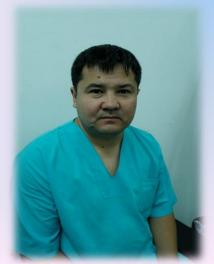

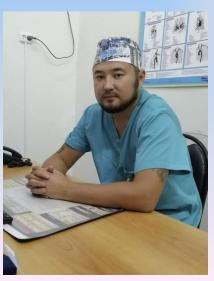

Желаю BCEM хорошего улова



Спасибо за внимание

